

Antwoord van de rubriek *Wat zie jij?* uit de Status Co van december 2010 (jaargang 28, nummer 4)

Door: Pim Keurlings



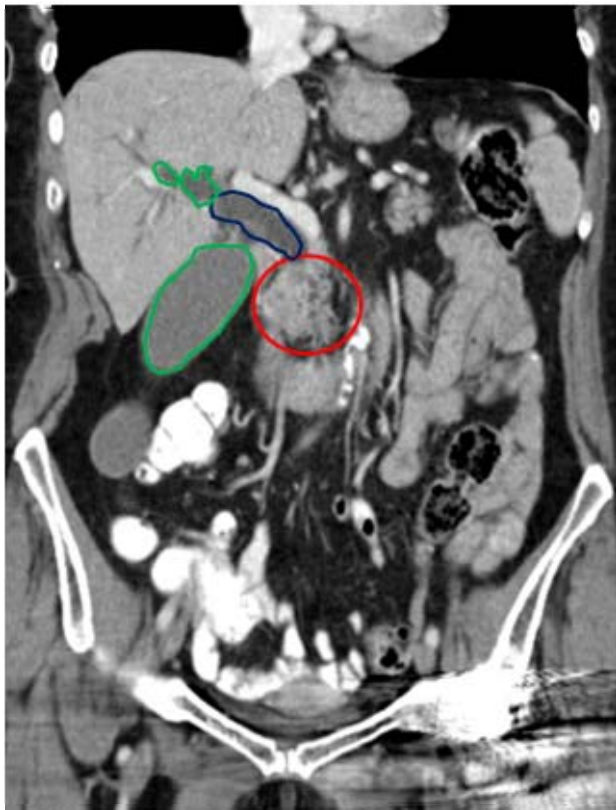

Op het coronale CT-beeld is een ruimtinnemend proces zichtbaar, gelokaliseerd ter hoogte van de pancreaskop (**rode cirkel**). Deze laesie is zeer suspect voor een pancreascarcinoom.

Bovendien is een verwijde ductus choledochus zichtbaar (**blauw**), hoogstwaarschijnlijk veroorzaakt door obstructie onder invloed van het pancreasproces. De hierdoor ontstane belemmering van de galafvloede was verantwoordelijk voor de ontkleurde ontlasting. De choledochuscompressie lag ten grondslag aan verdere stuwingsmeer proximaal in de galwegen, op de CT-coupe zichtbaar als verwijding van de galblaas en de intrahepatische galwegen (**groen**). In zowel ductus choledochus als galblaas zijn overigens geen concrementen zichtbaar.

De oplettende kijker ziet tot slot multipole calcificaties in de vaten, passende bij generaliseerde atherosclerose.

Hoewel bij verder aanvullend onderzoek geen sprake was van metastasen op afstand danwel vaatingroei, werd besloten af te zien van een invasieve Whipple-procedure gezien leeftijd en comorbiditeit van patiënte. Twee maanden na vervaardiging van bovenstaande CT-scan is patiënte overleden.